Figure 3 E : Un Grand Ensemble Maternel , avec ses deux sous - ensembles .

Le Sous - Ensemble - Corps foetal et sans âme propre .



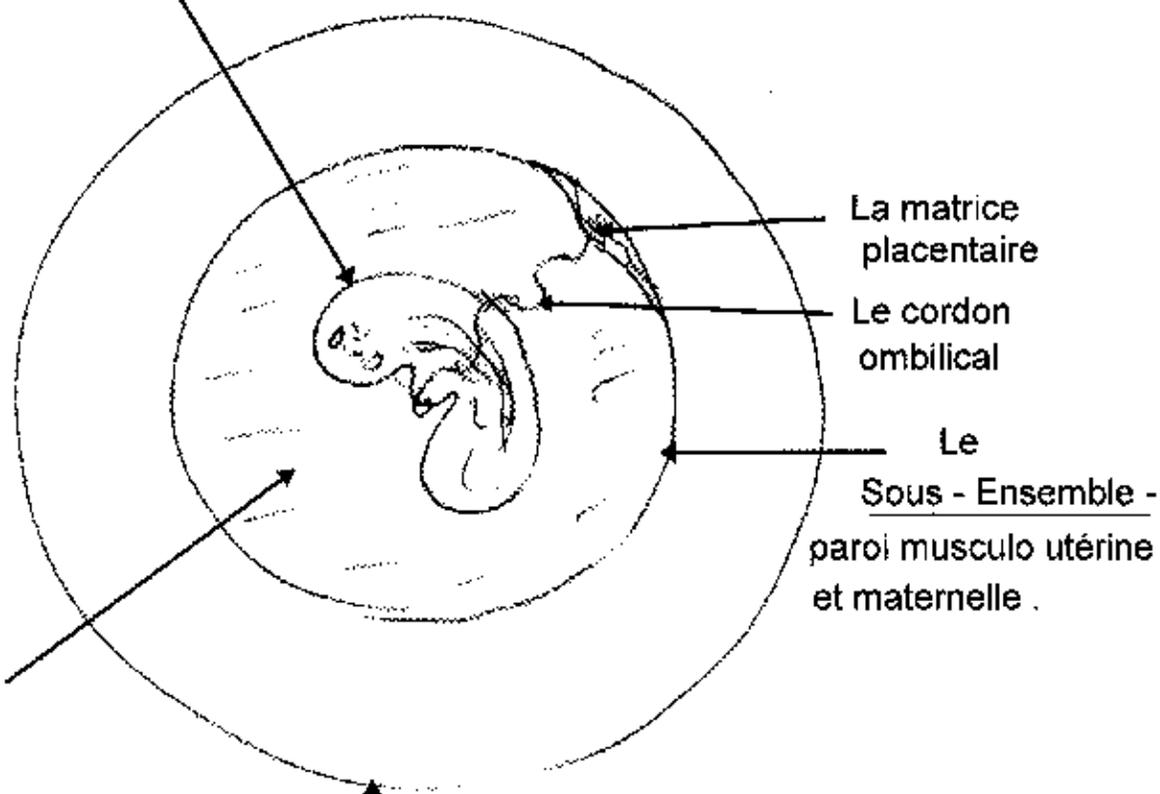

Le Liquide
amniotique

La matrice
placentaire

Le cordon
ombilical

Le
Sous - Ensemble -
paroi musculo utérine
et maternelle .

Le Grand Ensemble Sphérique - paroi abdominale , le Ventre
MATERNEL avec l'âme maternelle unique englobant totalement
les deux Sous - Ensembles , qui ne font qu'un avec lui .